

DESARROLLO MAMARIO

NIÑAS

DESARROLLO DEL VELLO PUBIANO

■ **Estadio 1 (S1)**

Mamas infantiles. Solo el pezón está ligeramente sobreelevado.



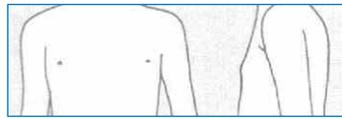

■ **Estadio 1 (P1)**

Ligera velloidad infantil.



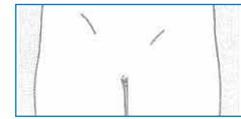

■ **Estadio 2 (S2)**

Brote mamario. Las areolas y pezones sobresalen como un cono. Esto indica la existencia de tejido glandular subyacente. Aumento del diámetro de la areola.



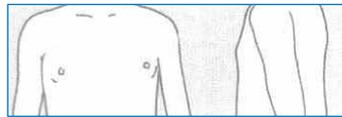

■ **Estadio 2 (P2)**

Vello escaso, lacio y ligeramente pigmentado, usualmente a lo largo de los labios (dificultad para apreciar en la figura.)



■ **Estadio 3 (S3)**

Continuación del crecimiento con elevación de mama y areola en un mismo plano.



■ **Estadio 3 (P3)**

Vello rizado, aún escasamente desarrollado, pero oscuro, claramente pigmentado, sobre los labios.



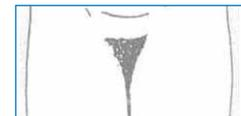

■ **Estadio 4 (S4)**

La areola y el pezón pueden distinguirse como una segunda elevación, por encima del contorno de la mama.



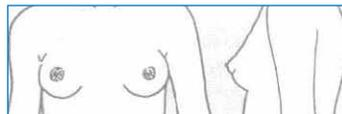

■ **Estadio 4 (P4)**

Vello pubiano de tipo adulto, pero no con respecto a la distribución (crecimiento del vello hacia los pliegues inguinales, pero no en la cara interna de los muslos).



■ **Estadio 5 (S5)**

Desarrollo mamario total. La areola se encuentra a nivel de la piel, y sólo sobresale el pezón (Nota: en algunos casos, la mujer adulta puede mantenerse en estadio 4).



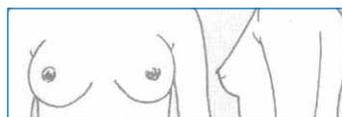

■ **Estadio 5 (P5)**

Desarrollo de la velloidad adulta con respecto a tipo y cantidad; el vello se extiende en forma de un patrón horizontal, el llamado femenino, (también en la cara interna de los muslos). En el 10%, se extiende por fuera del triángulo pubiano (estadio 6)



■ **Estadio 1 (G1)**

Pene, escroto y testículos infantiles; es decir, de aproximadamente el mismo tamaño y forma que en la infancia.

■ **Estadio 2 (G2)**

Agrandamiento de escroto y testículos. La piel escrotal se vuelve más roja, delgada y arrugada. El pene no tiene ningún agrandamiento o muy insignificante.



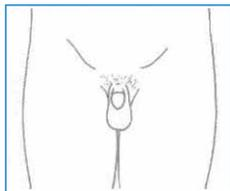

■ **Estadio 3 (G3)**

Agrandamiento del pene, principalmente en longitud. Continuación del desarrollo testicular y escrotal.



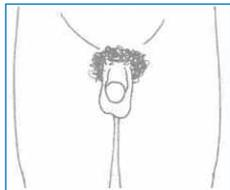

■ **Estadio 4 (G4)**

Aumento de tamaño de pene con crecimiento de diámetro y desarrollo del glande. Continuación de agrandamiento de testículos y escroto. Aumento de la pigmentación de la piel escrotal.



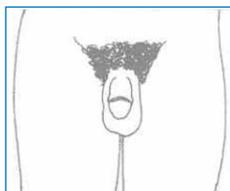

■ **Estadio 5 (G5)**

Genitales de tipo y tamaño adulto.



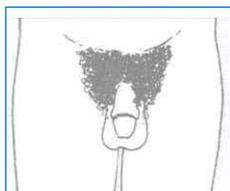

■ **Estadio 1 (P1)**

Ligera vellosidad infantil.

■ **Estadio 2 (P2)**

Vello escaso, lacio y ligeramente pigmentado, usualmente arraigado al pene (dificultad para apreciar en la fig.)



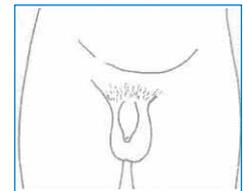

■ **Estadio 3 (P3)**

Vello rizado, aún escasamente desarrollado, pero oscuro, claramente pigmentado, arraigado al pene.



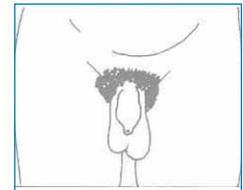

■ **Estadio 4 (P4)**

Vello pubiano de tipo adulto, pero con respecto a la distribución (crecimiento del vello hacia los pliegues inguinales, pero no en la cara interna de los muslos.)



■ **Estadio 5 (P5)**

Desarrollo de la vellosidad adulta con respecto a tipo y cantidad; el vello se extiende en forma de un patrón horizontal, el llamado femenino (el vello crece también en la cara int. de los muslos). En el 80% de los casos, el crecimiento del vello continúa hacia arriba, a lo largo de la línea alba. (estadio 6).

